Centro Veterinário Vila Mariana

Eletrocardiograma

Identificação

Identificação: ---
Data: 24/09/2026 17:44:24
Peso: 0,0 kg
Paciente: Bob Zero
Idade: 14 anos e 0 mês
Sexo: Macho
Espécie: Cão
Raça: Yorkshire
Proprietário: Flavia Zero Soares
Solicitante: ---

Parâmetros Observados

FC Média: 128 bpm
Duração de P: 39.4 ms
Duração de QRS: 48.78 ms
Duração de T: 63.79 ms
Intervalo QT: 242.03 ms
Segmento ST: 129.46 ms
Amplitude de P: 0.43 mV
Amplitude de R: 1.28 mV
Amplitude de S: 0.12 mV
Amplitude de T: -0.13 mV
Eixo P: 69.56 °
Eixo QRS: 77.7 °

Comentários

Avaliação realizada em derivação DII (sensibilidade , 50mm/s)

- Segmento ST com aspecto normal.
- Onda T positiva, menor que 25% de R

Conclusões

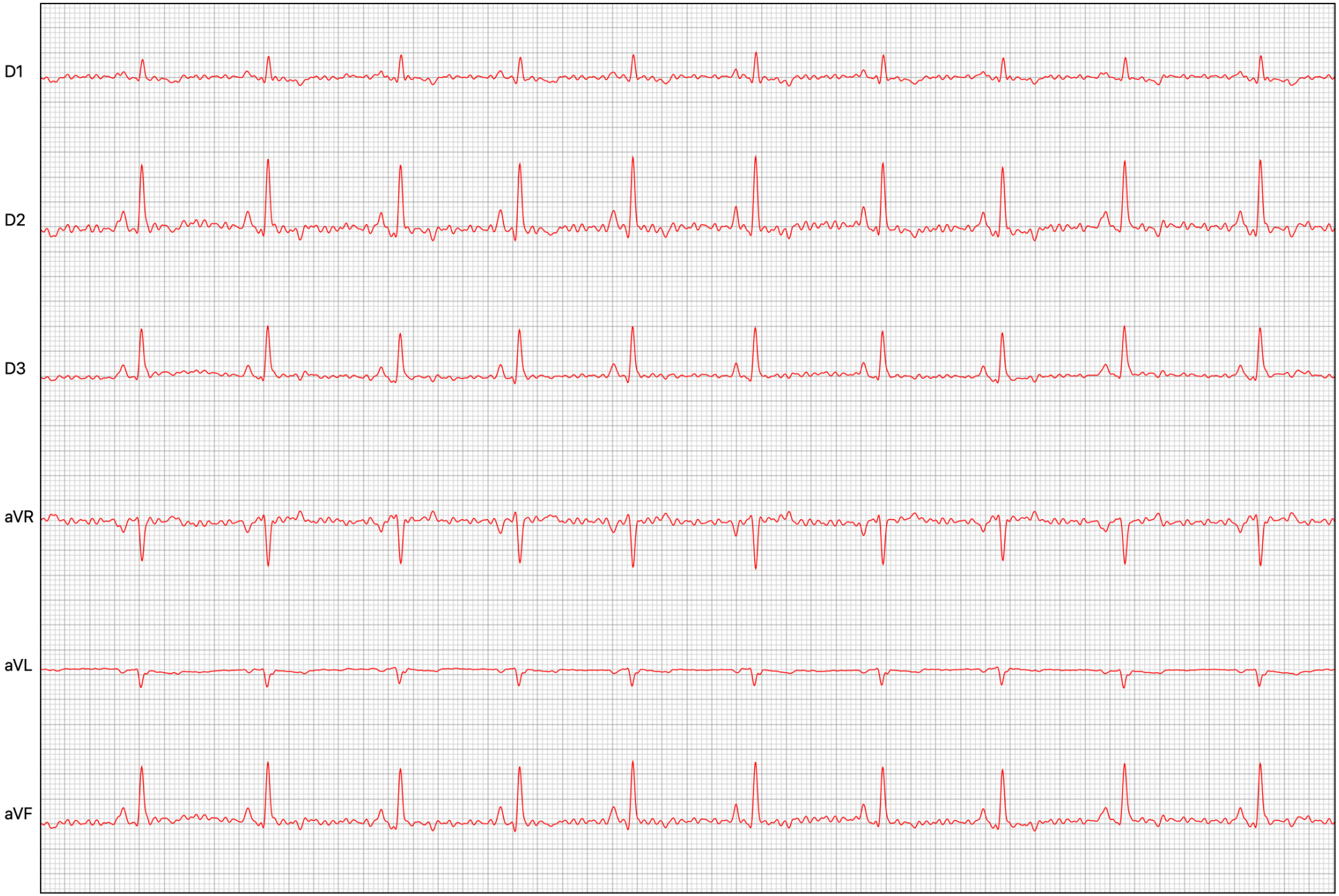
Ritmo SInusal.

* Exame realizado de forma remota, apresentando qualidade técnica satisfatória.

wesley santos freitas carrega
CRMV: 45405

Assinado eletronicamente por:

Exame: Bob Zero, M, Cão, Yorkshire - 24/09/2026 17:44:24 - 50 mm/s 10 mm/mV (N)



1 de out. de 2026

InPulse - *Animal Health*